Centro Veterinário Vila Mariana

Eletrocardiograma

Identificação

Identificação: ---
Data: 11/09/2026 07:43:56
Peso: 8,8 kg
Paciente: Jorge
Idade: 9 anos e 1 mês
Sexo: Macho
Espécie: Cão
Raça: Shih Tzu
Proprietário: Fernanda Cunha
Solicitante: ---

Parâmetros Observados

FC Média: 120 bpm
Duração de P: 41.28 ms
Duração de QRS: 48.78 ms
Duração de T: 75.05 ms
Intervalo QT: 191.37 ms
Segmento ST: 67.54 ms
Amplitude de P: 0.26 mV
Amplitude de R: 1.31 mV
Amplitude de S: -0.09 mV
Amplitude de T: 0.22 mV
Eixo P: 54.79 °
Eixo QRS: 31.94 °

Comentários

- Presença de marcapasso migratório.
- Segmento ST com aspecto normal
- Onda T positiva, menor que 25% der R.

Conclusões

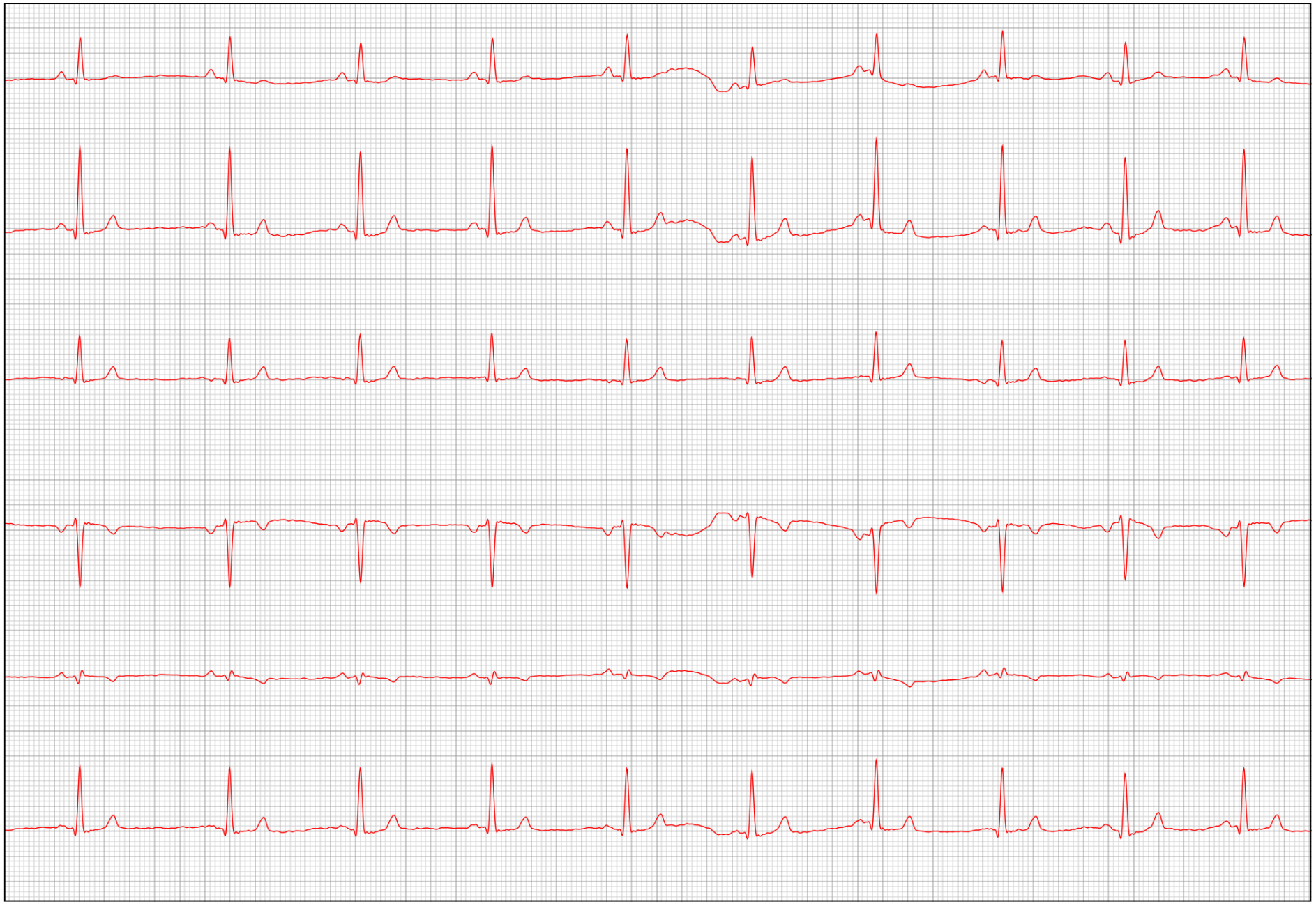
Arritmia Sinusal com marcapasso migratório.



wesley santos freitas carrega
CRMV: 45405

Assinado eletronicamente por:

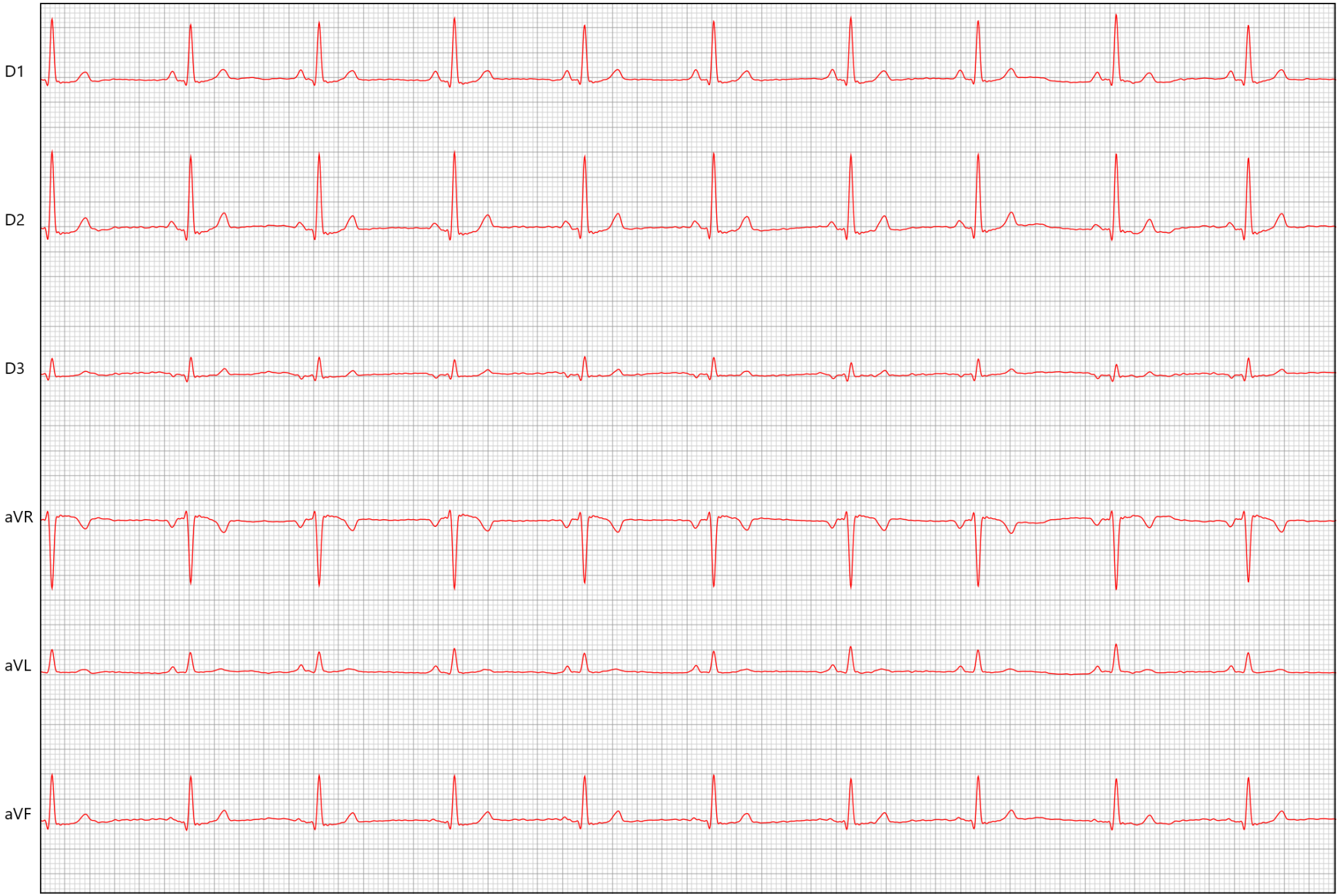
Exame: Jorge, M, Cão, Shih Tzu - 11/09/2026 07:43:56 - 50 mm/s 10 mm/mV (N)



17 de set. de 2026

InPulse - *Animal Health*

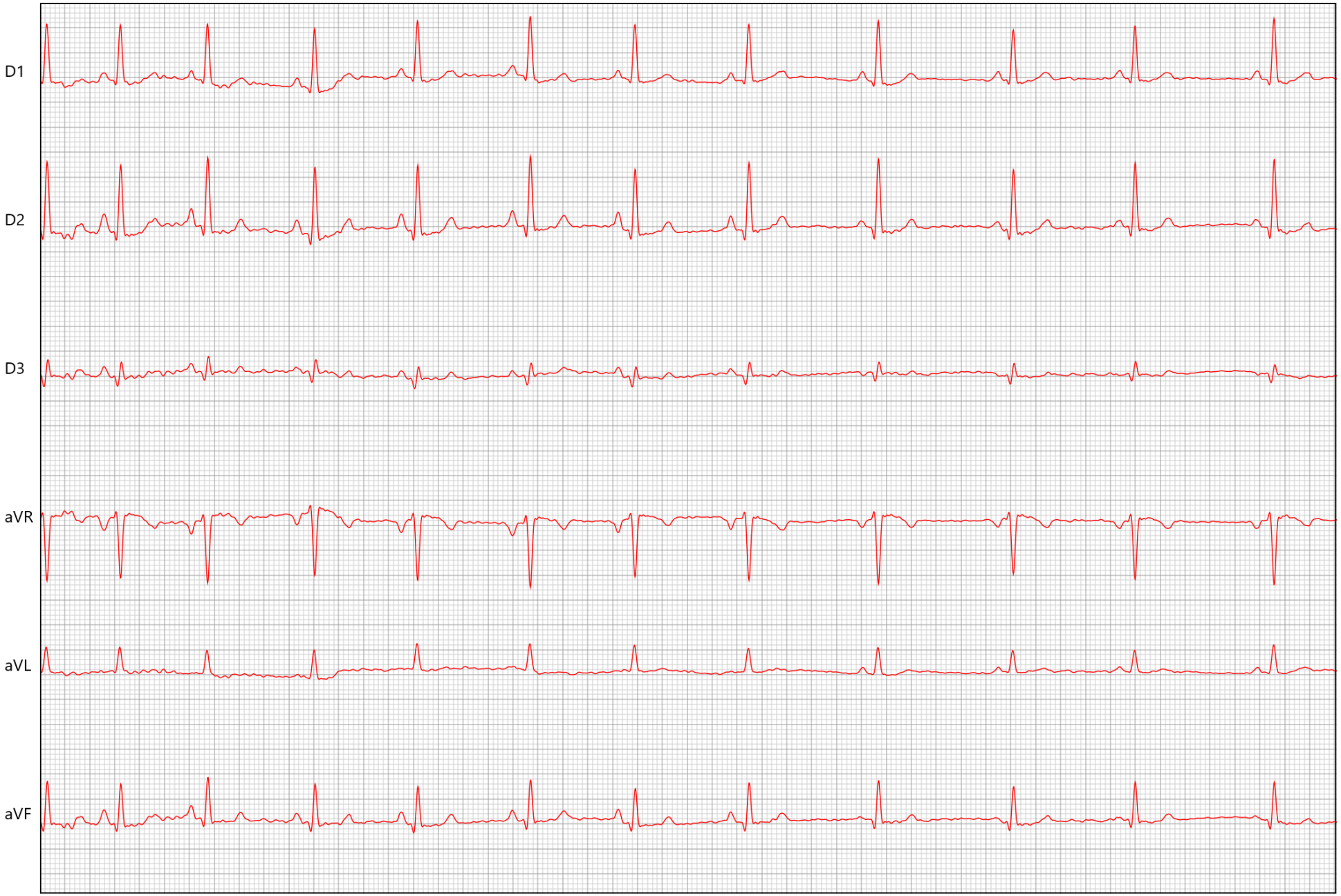
Exame: Jorge, M, Cão, Shih Tzu - 11/09/2026 07:43:56 - 50 mm/s 10 mm/mV (N)



17 de set. de 2026

InPulse - *Animal Health*

Exame: Jorge, M, Cão, Shih Tzu - 11/09/2026 07:43:56 - 50 mm/s 10 mm/mV (N)



17 de set. de 2026

InPulse - *Animal Health*